

# Kasuistikk #1

Seks år gammelt barn som har klagd på diffust hodepine i dag ledsaget av oppkast. Vært noe forkjølet siste dager. Kommer med foreldre på legevakten. Normale funn på vitaliae og CRP. Lege vurderer det som omgangssyke, intet påfallende ved undersøkelse av barnet inkl. auskultasjon og undersøkelse av hodet.



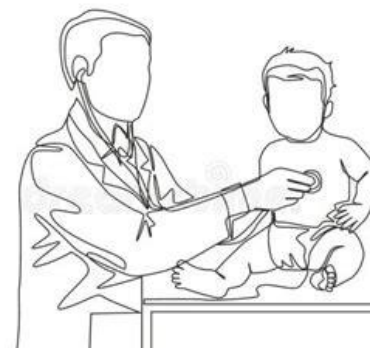

# Kasuistikk #2

8 mnd gammel baby, tilsett ved legevakten lørdag ettermiddag. Lavgradig feber, lett redusert allmenntilstand og redusert matlyst. F.ø normale vitaliae og funn ved tilhørende undersøkelse. Ikke tatt CRP. Vurdert sannsynlig viral infeksjon.

Mor ringer legevakten to ganger ila helgen, lørdag kveld og søndag kveld, grunnet høyere feber. Anbefalt febernedsettende og ekspektans da pasienten allerede er vurdert med tilsvarende symptomer. ikke blitt bedt om å komme inn av sykepleier da det tolkes til vanlige infeksjonssymptomer

Barnet tas med til fastlegen (FL) på mandag morgen grunnet tiltakende redusert allmenntilstand og feber. CRP >200. FL konferer barnelege og pasienten innlegges sykehuset umiddelbart.

